

# Vizuālās lokalizācijas uroloģijā

Dr.Dz. Litavniece

Ārsts urologs, onkologs-ķīmijterapeits

LRS Onkoloģijas konsīlija vadītāja

- Āda
  - Dzimumloceklis (vīr.)
  - Sēklinieku maisiņš
  - Starpene
  - Kaunuma lūpas (siev.)
- Gļotāda
  - Urīnizvadkanāls
  - maksts

# Diagnostika

- Vizuāla + morfolóģija (audu gabaliņa izmeklēšana)
- Vispārējā stāvokļa izvērtēšana
- Audzēja izplatības precizēšana
  - Mts reģionālajos l/m
    - Cirkšņa
    - Iegurņa
  - Attālas mts
    - Limfmezglos
    - Aknās
    - Plaušās
    - kaulos

# Ārstēšana

- Ķirurģiska
  - Plašas patoloģisko audu ekscīzijas
  - Orgānu amputācijas kopā ar reģionālajiem limfmezgliem
- Staru terapija
- Kombinētā

# Profilakse un agrīna diagnostika

- Savlaicīga katra jaunatklāta ādas vai redzamās gļotādas veidojuma apskate pie speciālista
  - Ādas ārsts/dermatologs
  - Urologs
  - Ginekologs
  - Stomatologs





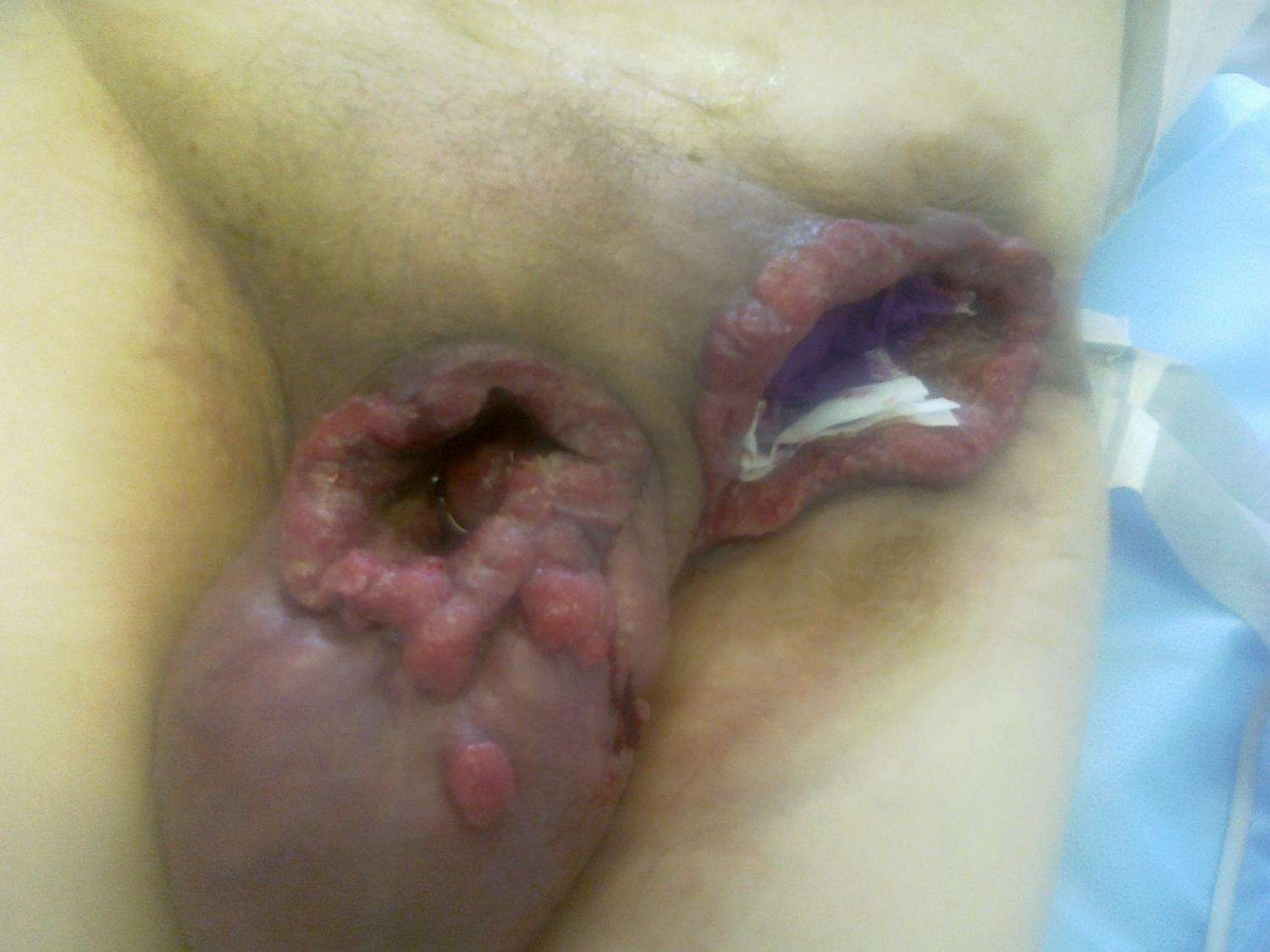

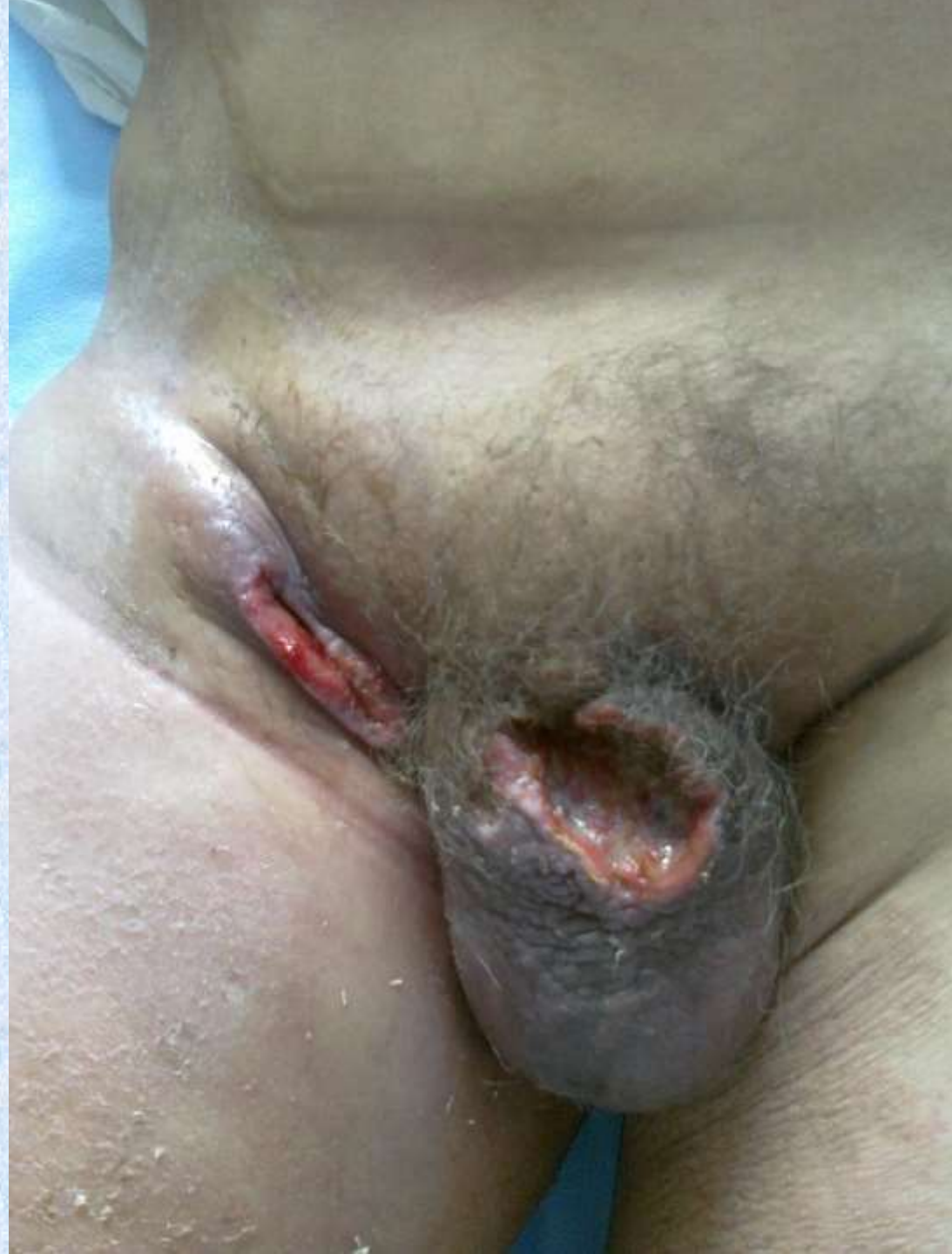

**Paldies par uzmanību!**